

Continuum TA – FA : case report

RHYTHM 2019

Mr B, 56 ans, Juin 2019

- **Motif** : 1ere ablation de FA persistante
- **Atcds** : Tabac sevré, diabète type 2
- **HDM** :
FA depuis Janv 2019 persistante (4 mois) avec
cardiomyopathie rythmique (FEVG 40% vs 50%)
- **Trt** : Sotalol (40x2), Triatec, Glucophage, Apixaban

Mr B, 56 ans



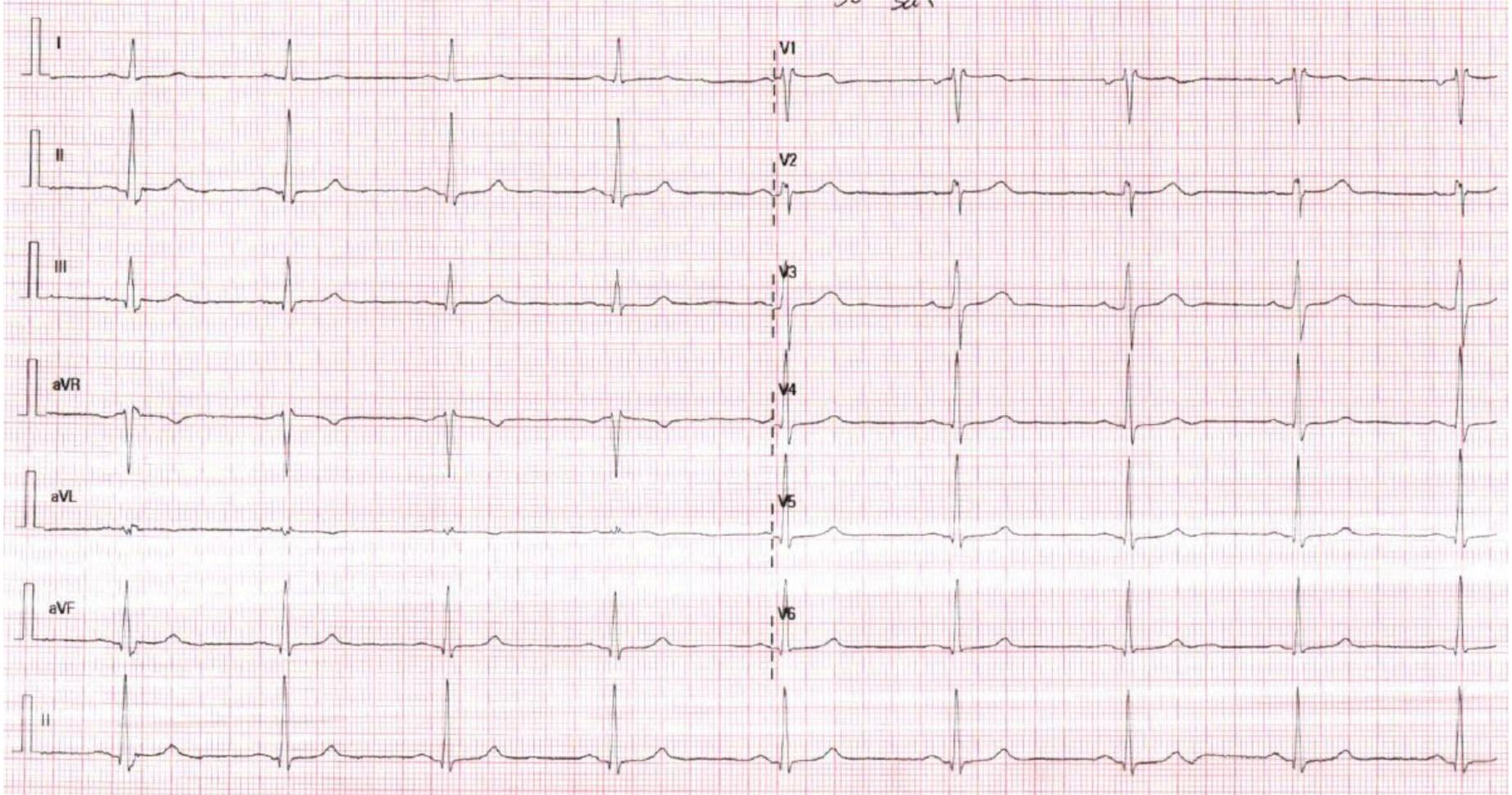

Procédure

Conclusion

- Patient sans aucun antécédent d'ablation
- Substrat commun entre FA/TA
- Passage incessant FA/TA reproductible
- **Continuum FA/TA**

Merci de votre attention